

Título:

Paciente F, 32 anos, buscou atendimento odontológico por insatisfação com a cor e forma dos dentes anteriores. A foto inicial do paciente pode ser vista na Figura 1.



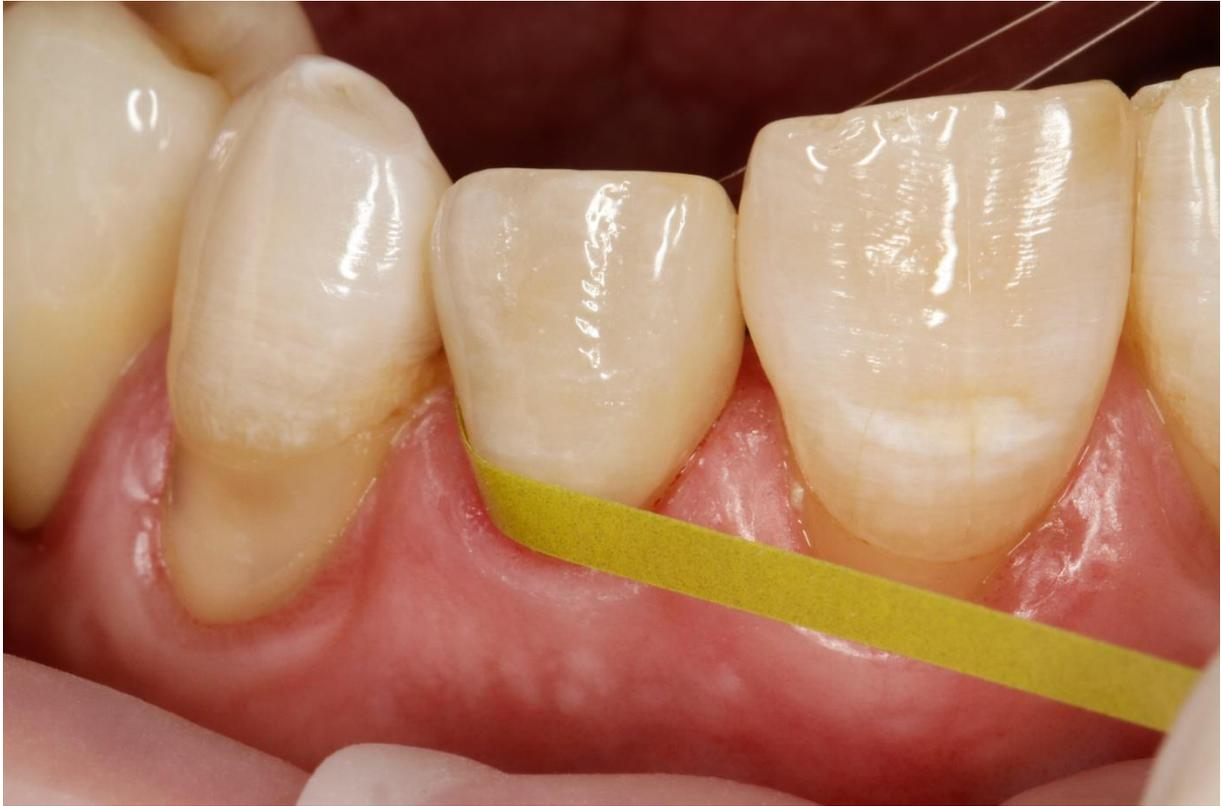

Fig. 1: Foto inicial do paciente.

Descrição do planejamento do tratamento. Figuras 2 e 3.



Fig. 2. Legenda



Fig. 3. Legenda

Problema a ser solucionado.

Desafio do caso.

Procedimentos utilizados.

Especificar detalhadamente o passo a passo.

Produtos que foram utilizados em cada etapa.

Especificar as características do produto. Ex. cor, translucidez...

Conclusão sobre o caso e depoimento sobre os produtos da linha Tetric N-Line.

Foto do autor e minicurrículo.